

КАТАРАЛЬНЫЙ ПАНКРЕАТИТ

**Гайратов А. М., студентка 4 курса факультета ветеринарной
медицины и биотехнологии**

**Научный руководитель – Проворова Н. А., кандидат
ветеринарных наук, доцент
ФГБОУ ВО Ульяновский ГАУ**

Ключевые слова: *патологоанатомическое вскрытие, поджелудочная железа, воспаление, катаральный экссудат, гиперемия.*

В статье приведён анализ данных, полученных при вскрытии трупа кошки с предварительным диагнозом катаральный панкреатит.

Введение. Болезни поджелудочной железы у кошек часто сочетаются с патологией печени и кишечника. Особенностью течения даже тяжело протекающих панкреатитов будут лишь сонливость и отсутствие аппетита [1,2,3].

Большинство случаев панкреатита у кошек являются идиопатическими [4]. Однако было выявлено несколько факторов риска. В некоторых исследованиях высказывалось предположение [5,6], что у них может быть генетическая предрасположенность, аналогичная таковой в семьях пациентов-людей с наследственным панкреатитом. Считается, что неправильное питание является распространенным фактором риска. Кроме того, причинами возникновения также считают избыток жиров в рационе, травмы, побочное действие многих лекарственных веществ.

Цель работы. Изучение причин развития катарального панкреатита в трупe кошки.

Материалы и методы исследования. Работа была выполнена в лаборатории патологической анатомии факультета ветеринарной медицины и биотехнологии ФГБОУ ВО УлГАУ. Диагноз катаральный панкреатит поставили на основании данных патологоанатомического вскрытия трупа животного. Материал был получен от кошки в возрасте

4 лет, она поступил в МКНЦ УлГАУ с целью диагностического вскрытия и постановки причины смерти.

Результаты исследований. В результате патологоанатомического вскрытия трупа кошки диагностировали увеличение в размерах поджелудочной железы, гиперемию, набухание и отек органа. Дольчатость слабо выражена. Цвет неправильный - бордовый, с легким оттенком синюшности. С поверхности стекает некоторое количество слизи (рис. 1.)



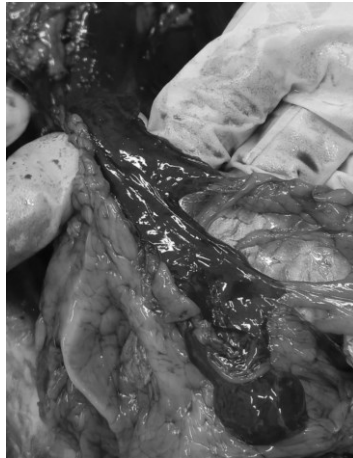

Рис. 1. Катаральный панкреатит

Закключение. Панкреатит не является распространенным заболеванием у кошек, но может возникать из-за других заболеваний. Заболевание можно легко контролировать с помощью ранней диагностики. Прогноз для кошек с панкреатитом может варьироваться в зависимости от клинической тяжести заболевания. Для кошек с легкими и среднетяжелыми формами заболевания прогноз выздоровления, как правило, очень хороший, хотя возможны рецидивы. Но нередко панкреатит может привести к летальному исходу у кошек с очень тяжелыми формами острого панкреатита.

Библиографический список:

1. Проворова, Н.А. Методическое пособие по проведению производственной практики по патологической анатомии для студентов факультета ветеринарной медицины и биотехнологии очной, очно-заочной и заочной форм обучения по направлению подготовки 36.03.01 Ветеринарно-санитарная экспертиза / Н.А. Проворова. – Ульяновск: УлГАУ, 2019. – 41с. <http://lib.ugsha.ru/>

2. Проворова, Н.А. Патологическая анатомия животных с основами гистологии: учебное пособие к лабораторно-практическим занятиям по патологической анатомии животных для студентов, обучающихся на факультете ветеринарной медицины и биотехнологии по направлению подготовки 36.03.01 Ветеринарно-санитарная экспертиза, очной, очно-заочной и заочной форм обучения /Н.А. Проворова. - Ульяновск: УлГАУ, 2019. – 159с. <http://lib.ugsha.ru/>

3. Богданова, М.А. Судебно-ветеринарная экспертиза: учебное пособие для студентов факультета ветеринарной медицины и биотехнологии специальность – Ветеринария // М.А. Богданова, Н.А. Проворова, С.Н. Хохлова. – Ульяновск: ФГБОУ ВО Ульяновский ГАУ, 2019. – 152 с. <https://moodle.ulsau.ru/course/view.php?id=6647>

4. Проворова, Н.А. Патологическая анатомия (секционный курс): учебное пособие для студентов факультета ветеринарной медицины и биотехнологии / Н.А. Проворова. – Ульяновск: УлГАУ, 2019. – 75с. <https://moodle.ulsau.ru/course/view.php?id=20668>

5. Проворова, Н.А. Патологическая анатомия животных с основами гистологии: учебное пособие к лабораторно-практическим занятиям по патологической анатомии животных для студентов, обучающихся на факультете ветеринарной медицины и биотехнологии по направлению подготовки 36.03.01 Ветеринарно-санитарная экспертиза, очной, очно-заочной и заочной форм обучения /Н.А. Проворова. - Ульяновск: УлГАУ, 2019. – 159с. <http://lib.ugsha.ru/>

6. Патологическая физиология и патологическая анатомия животных: учебник / А.В. Жаров, Л.Н. Адамушкина, Т.В. Лосева, А.П. Стрельников; под редакцией А.В. Жарова. — 5-е изд., стер. — Санкт-Петербург: Лань, 2019. — 416 с. — ISBN 978-5-8114-4250 — Текст: электронный // Лань: электронно-библиотечная система. — URL: <https://e.lanbook.com/book/117713>

CATARHAL PANCREATITIS

Gayratova A.M.

Scientific supervisor – Provorova N.A.

FSBEI HE Ulyanovsk SAU

Keywords: *pathological autopsy, pancreas, inflammation, catarrhal exudate, hyperemia.*

The article presents an analysis of the data obtained during the autopsy of the corpse of a cat with a preliminary diagnosis of catarrhal pancreatitis.